

* Malleus → Hummer
मैलियस हथौड़ा



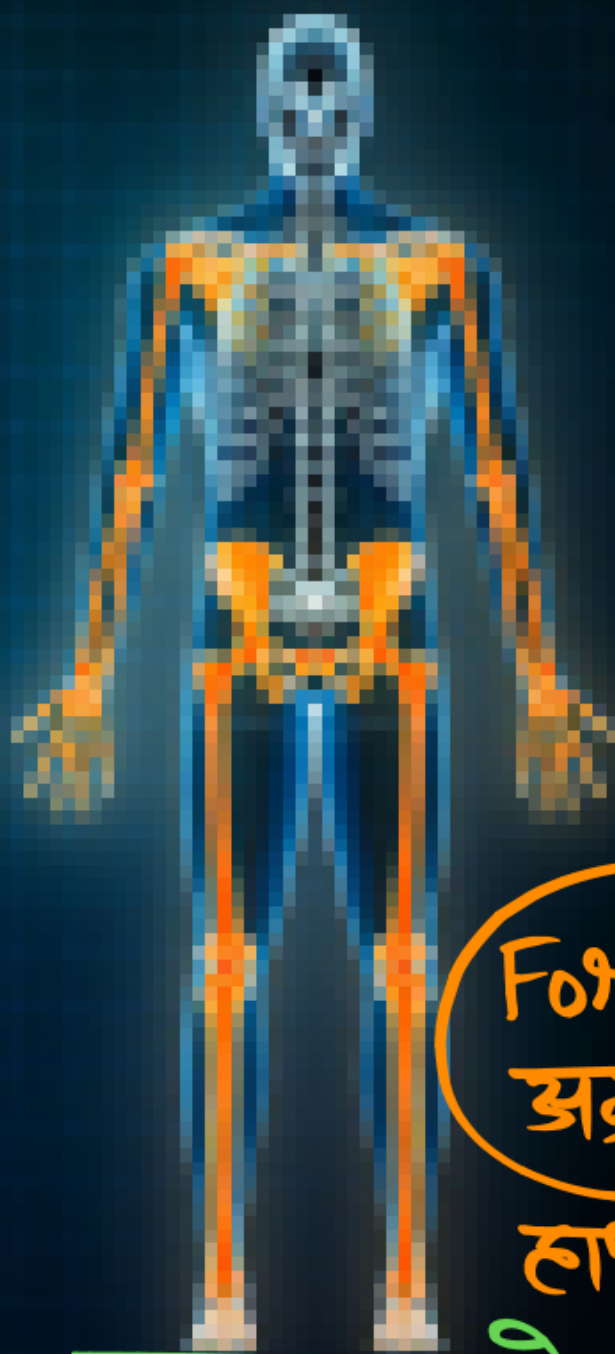

Appendicular skeleton
उपांगीय कंकाल

⇒ 126 Bones

Limbs (पाद) ⇒ 120 Bones

6 Bones ⇐ girdles (गैरवल्गोचर)

Fore limb
अग्र पाद

हाथ / Hand

Hind limb
पश्च पाद

पैर / Leg

NOTE → प्रत्येक पाद में 30 अस्थियाँ होती हैं।
Each limb has 30 bone.



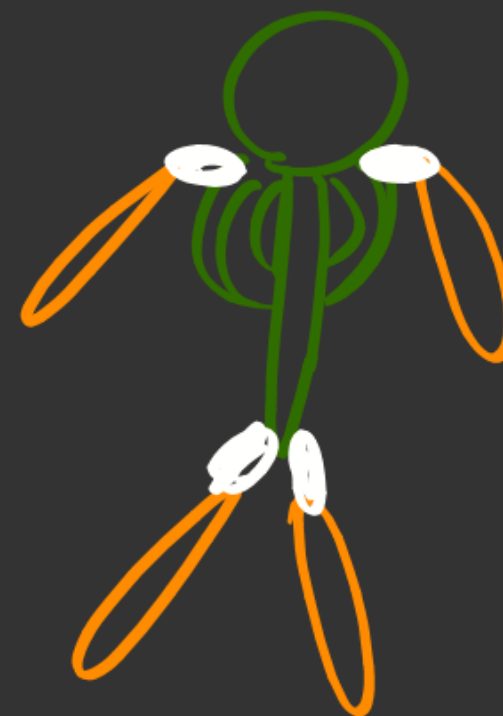

HAND/हाथ $\Rightarrow$ 30 bones

① Humerus (ह्यूमरस) $\rightarrow$ 1

② Radius + Ulna $\rightarrow$ 2
(रेडीयस) (ओलना)

③ Carpals (कार्पल्स) $\rightarrow$ 8
(Wrist Bones/कलाई की अस्थियाँ)

④ Metacarpals (मेटाकार्पल्स) $\rightarrow$ 5
 $\rightarrow$ Palm's Bones/हथेली की अस्थियाँ

⑤ Phalanges (फैलेन्जेज) $\rightarrow$ 14
 $\rightarrow$ Digit's Bone/अंगुलियों की अस्थियाँ

ह्यूमरस
Humerus



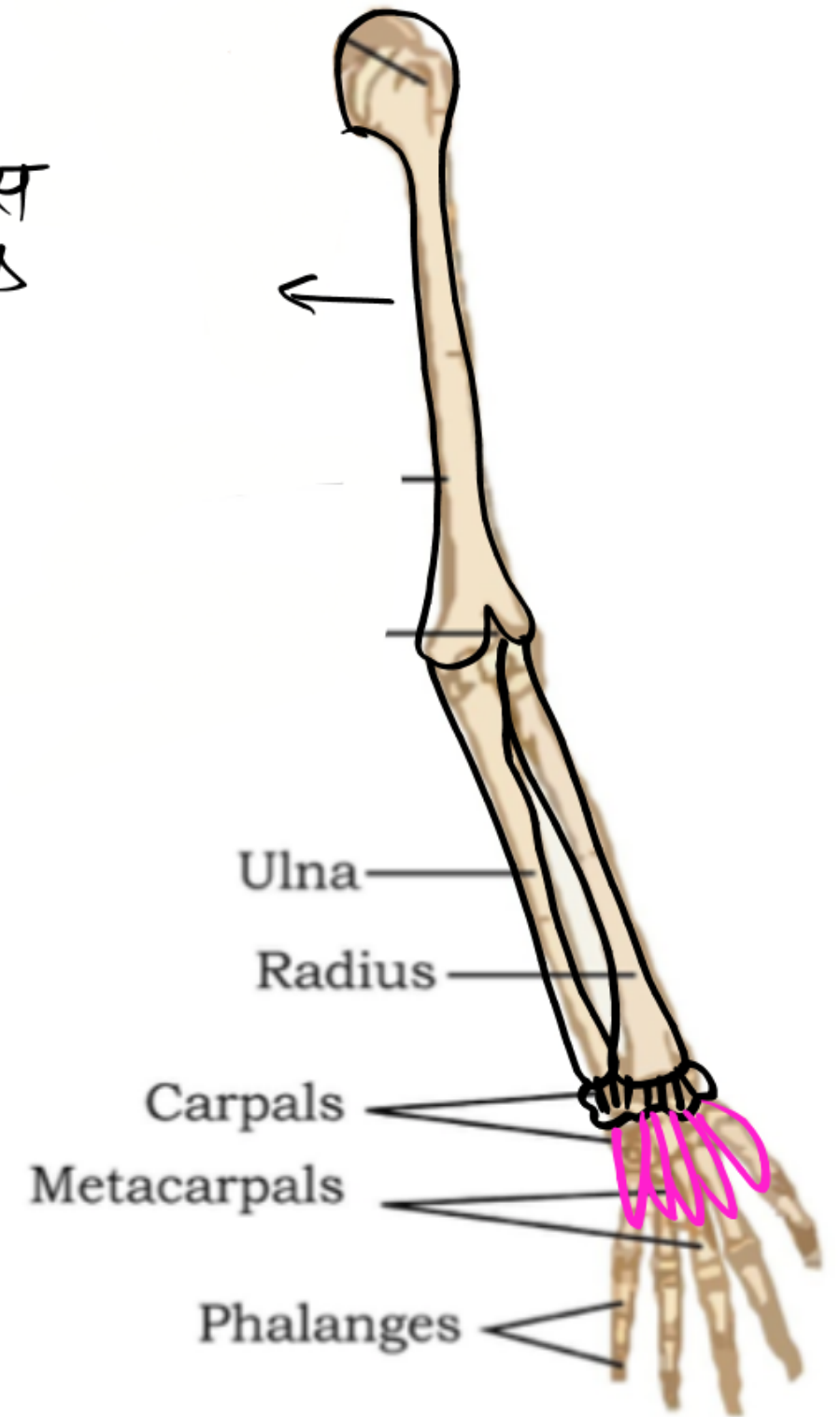

Forelimb

Leg/पैर $\Rightarrow$ 30 bones

① Femur (फीमर) $\rightarrow 1$

② Patella (पटेला) $\rightarrow 1$

$\Rightarrow$ Knee's cap / घुटने की कटोरी

③ Fibula + Tibia $\rightarrow 2$
(फ्यूबुला) (टिविया)

④ Tarsals (टार्सल्स) $\rightarrow 7$

[Ankel's Bones / रेंडी को अस्थियाँ]

⑤ Metatarsals (मेटाटार्सल्स) $\rightarrow 5$
(Toe's bones / पंजे की अस्थियाँ)

⑥ Phalanges फिमेंगेंज $\rightarrow 14$



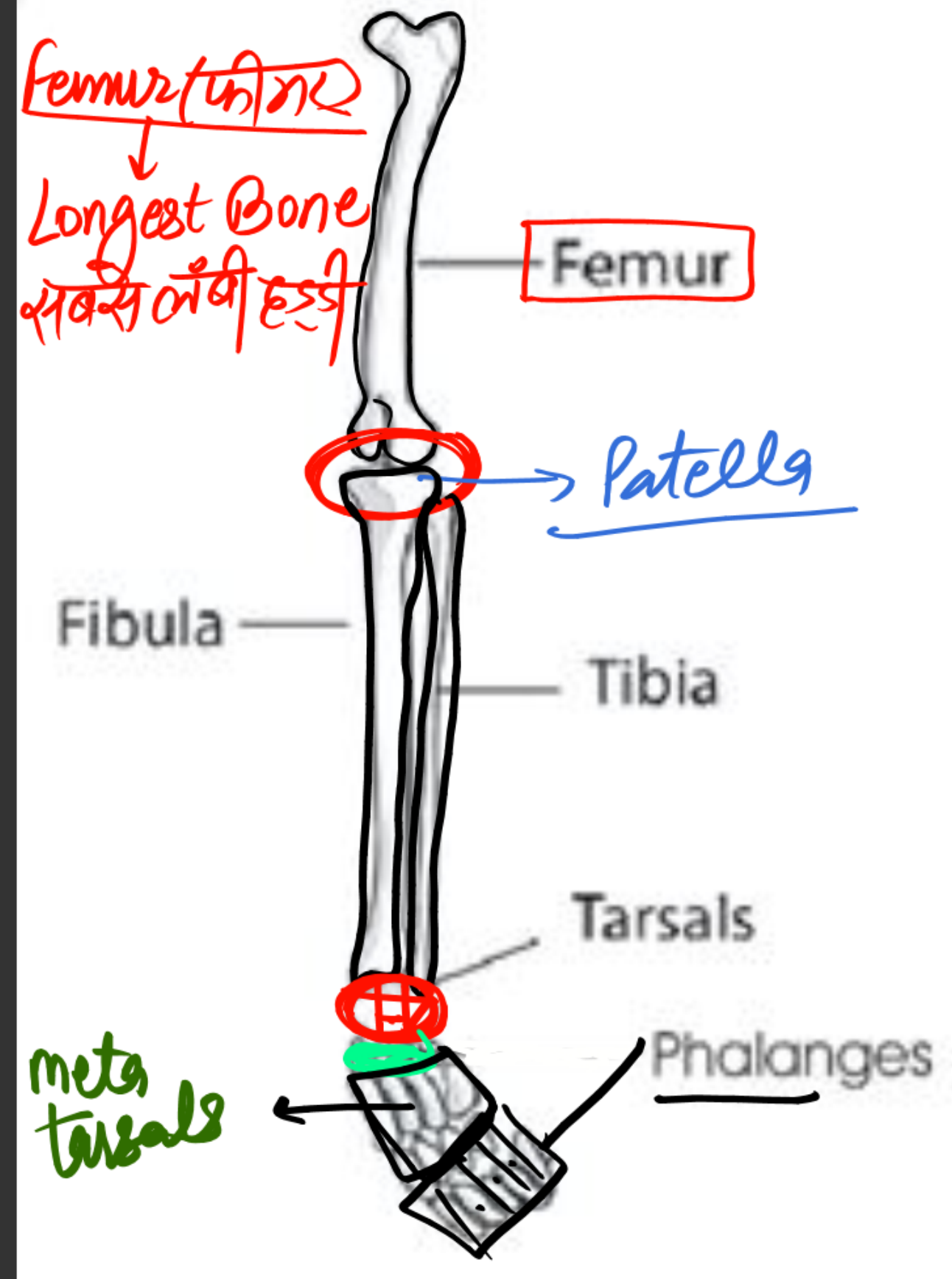

Girdles (मेखलायें) $\Rightarrow$ 6 Bones.

Pectoral girdle.
अंश मेखला

4 bones

Pelvic Girdle
श्रेणी मेखला

2 bones.

Pectoral girdle (अंश मैखला) → 4 Bones



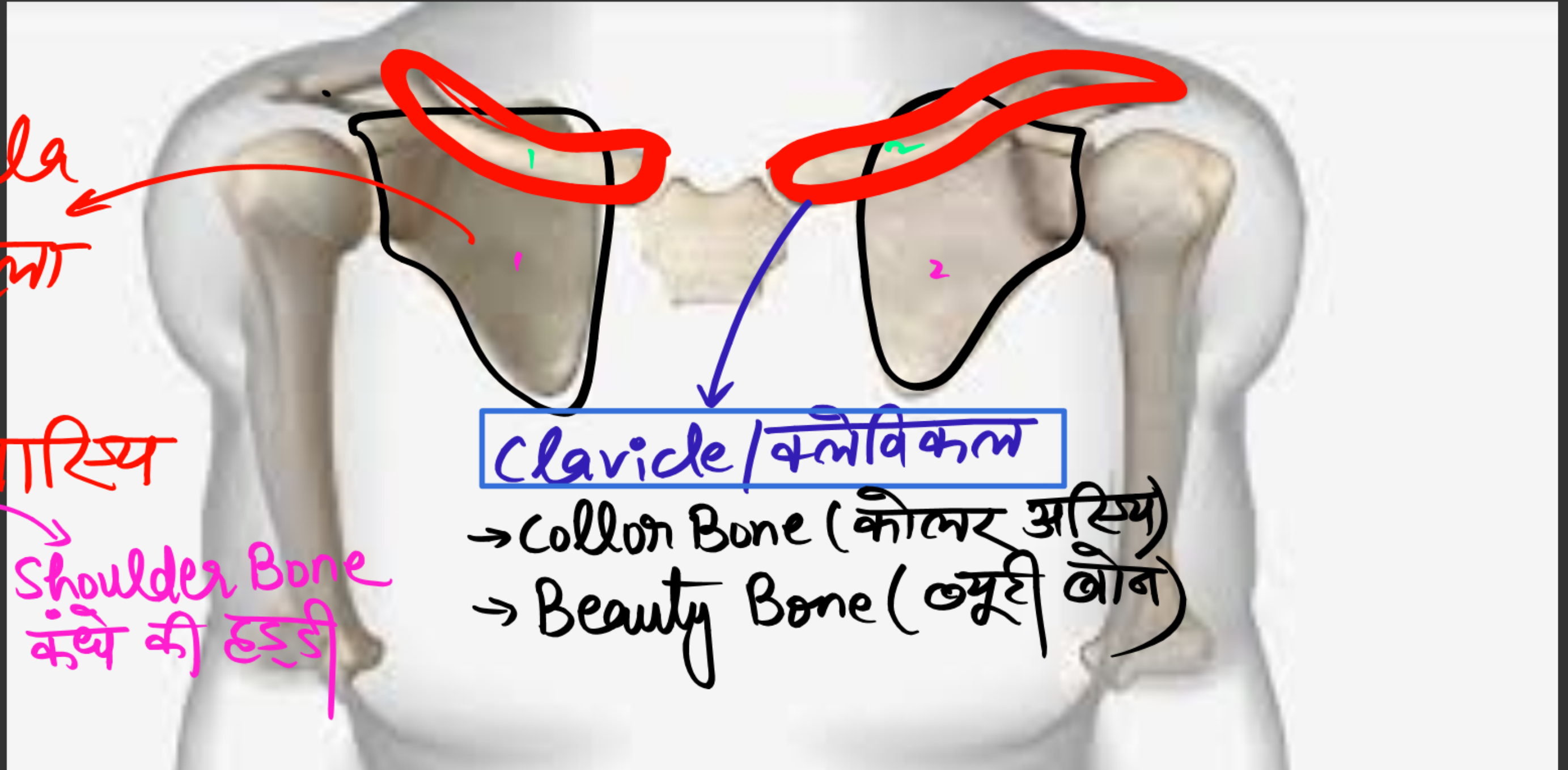

Scapula
स्कैप्युला



रकनाधारिण

Shoulder Bone
कंधे की हड्डी

Clavicle / कलाईविकल

→ Collar Bone (कौलर अस्थि)
→ Beauty Bone (ब्यूटी बोन)

Pelvic girdle (पैल्वी मैखला) $\Rightarrow$ 2 bones.



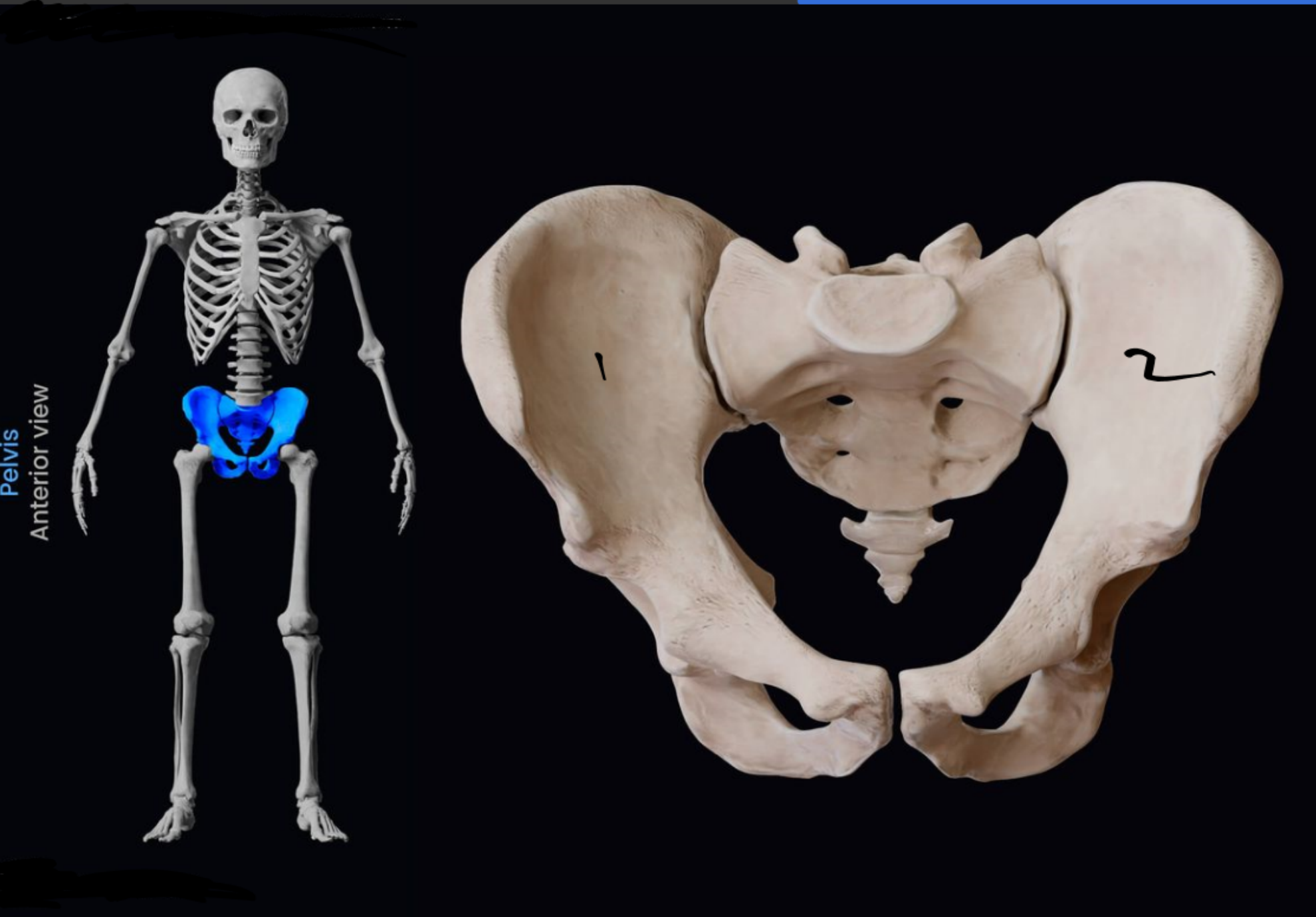

कोक्सल बोन

Coxal Bones

गिनम्ब की अस्थियाँ
↳ "Hips Bones"
इन्हें की अस्थियाँ