Skeletal system (कंकाल प्रणाली)

Adult -> 206
300
Newly born baby



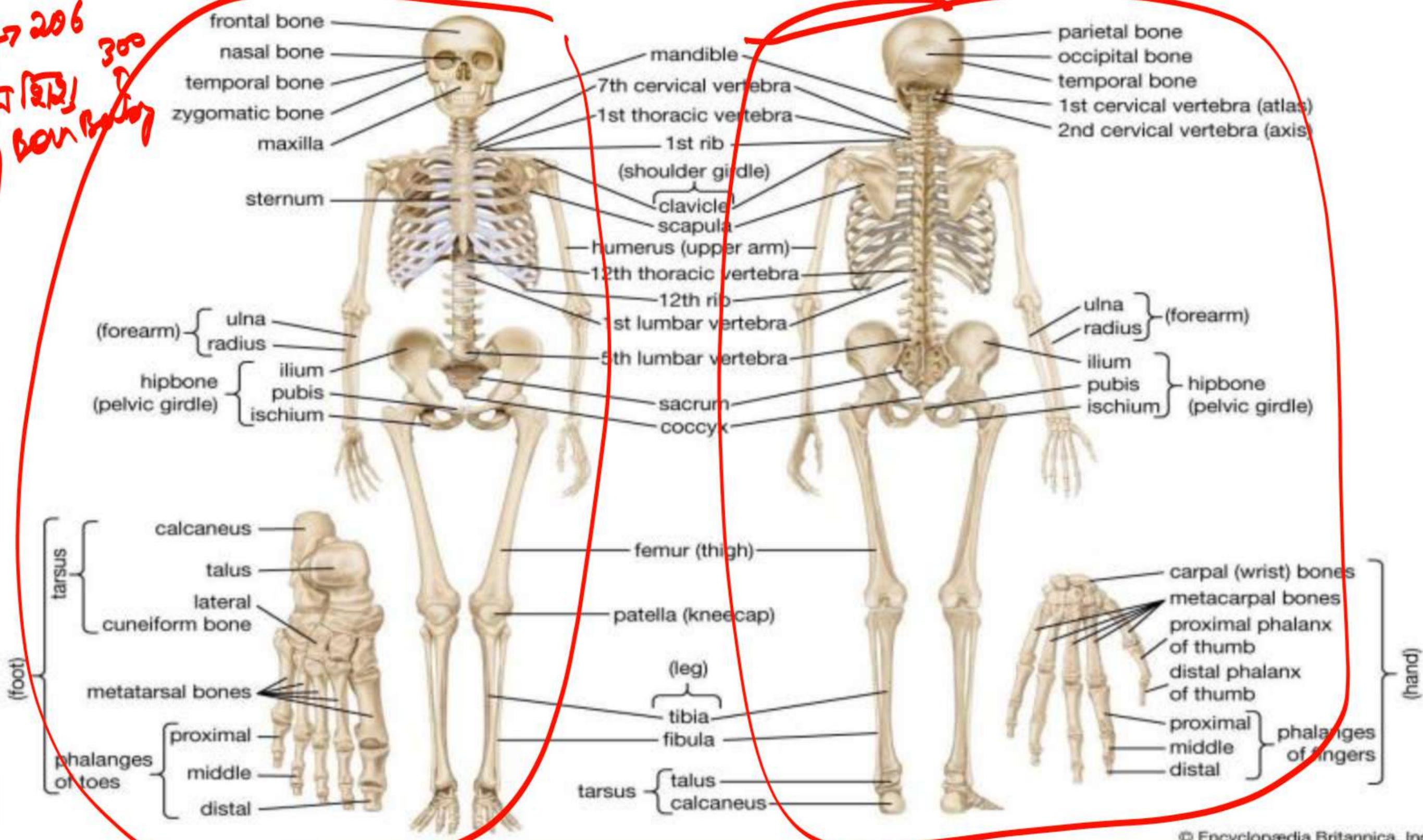

A. EXOSKELETON/बाह्यकंकाल.- *वहिकंकाल*



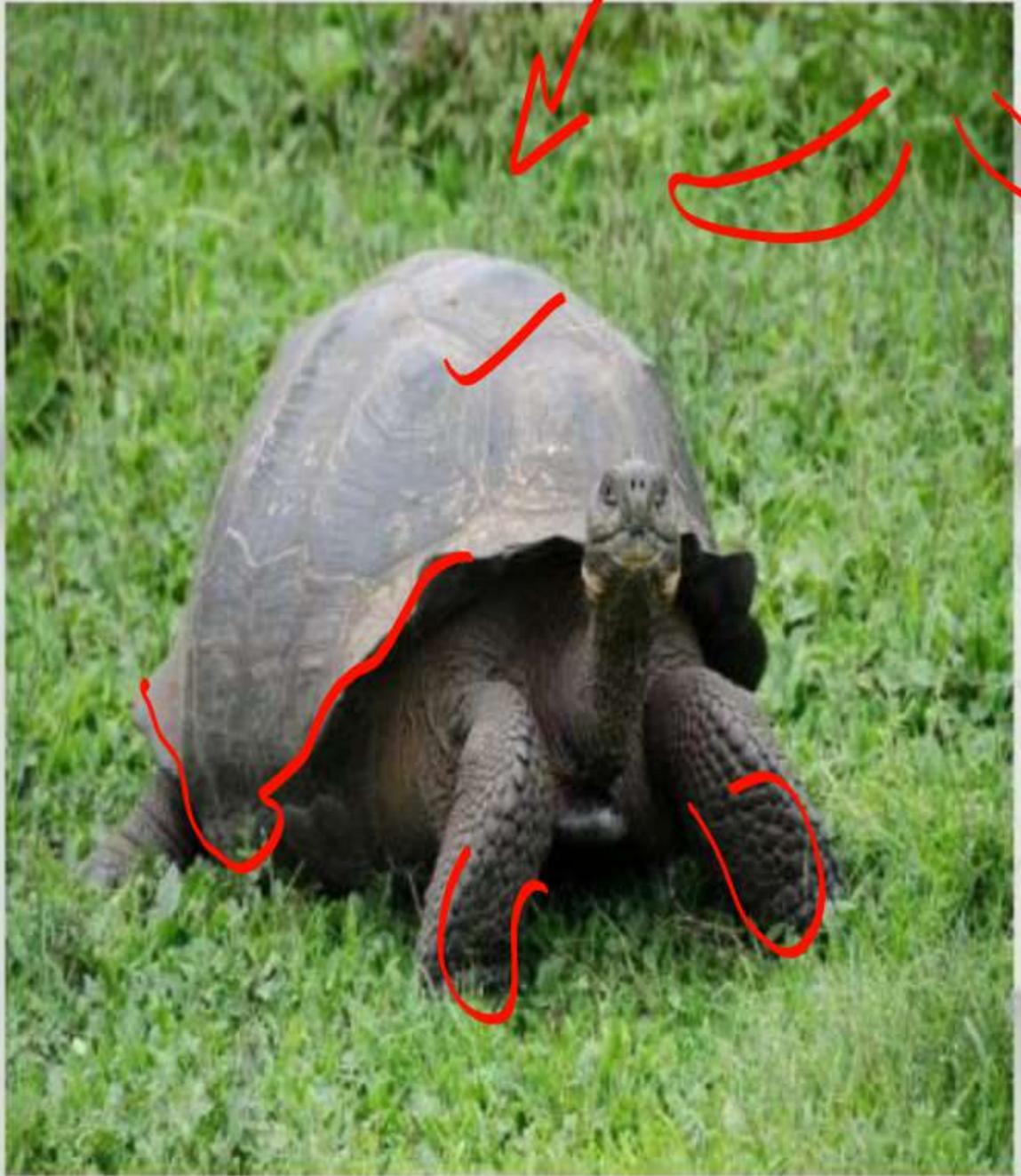

Types of Feather

B. ENDOSKELETON/अंतःकंकाल



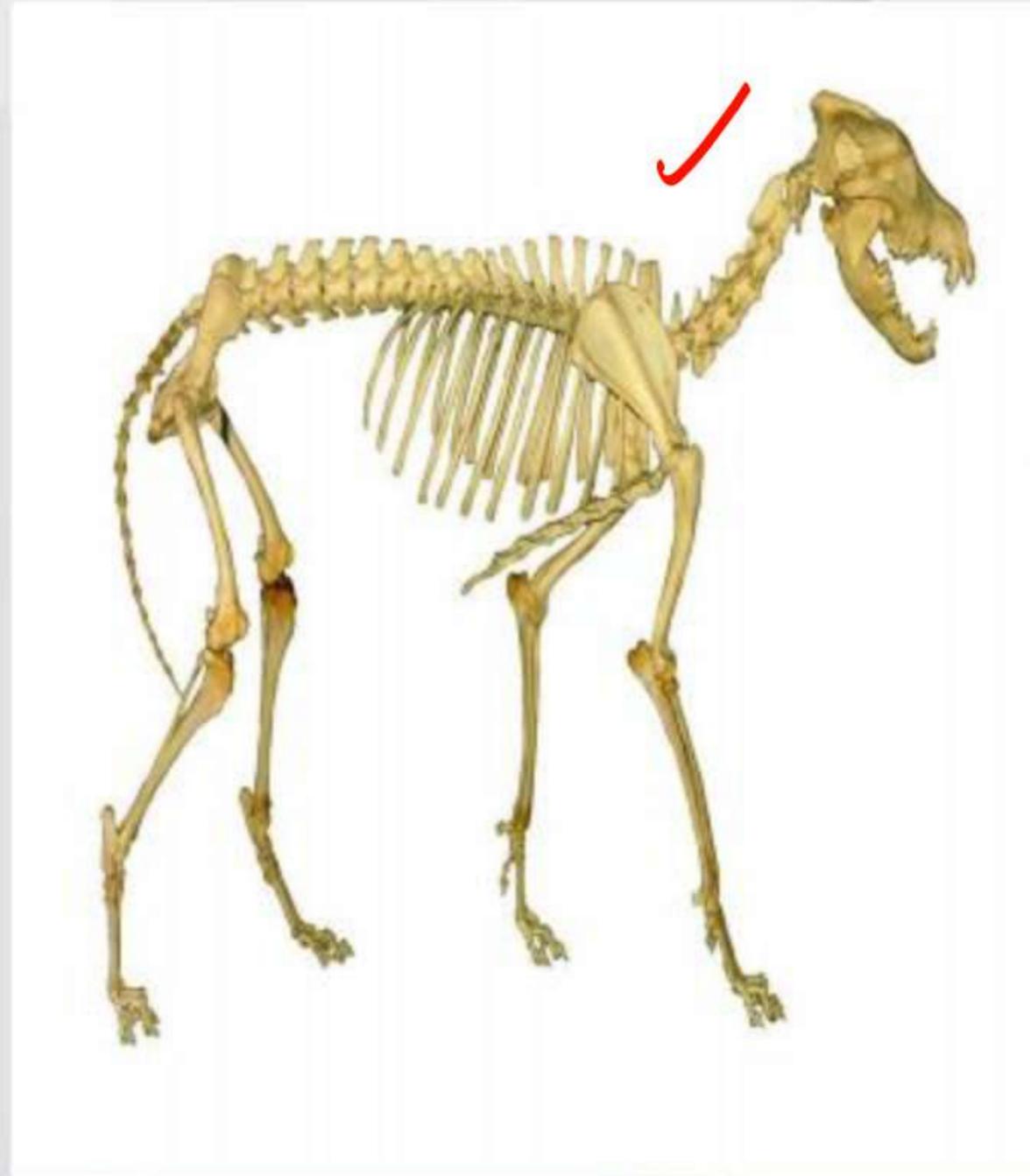

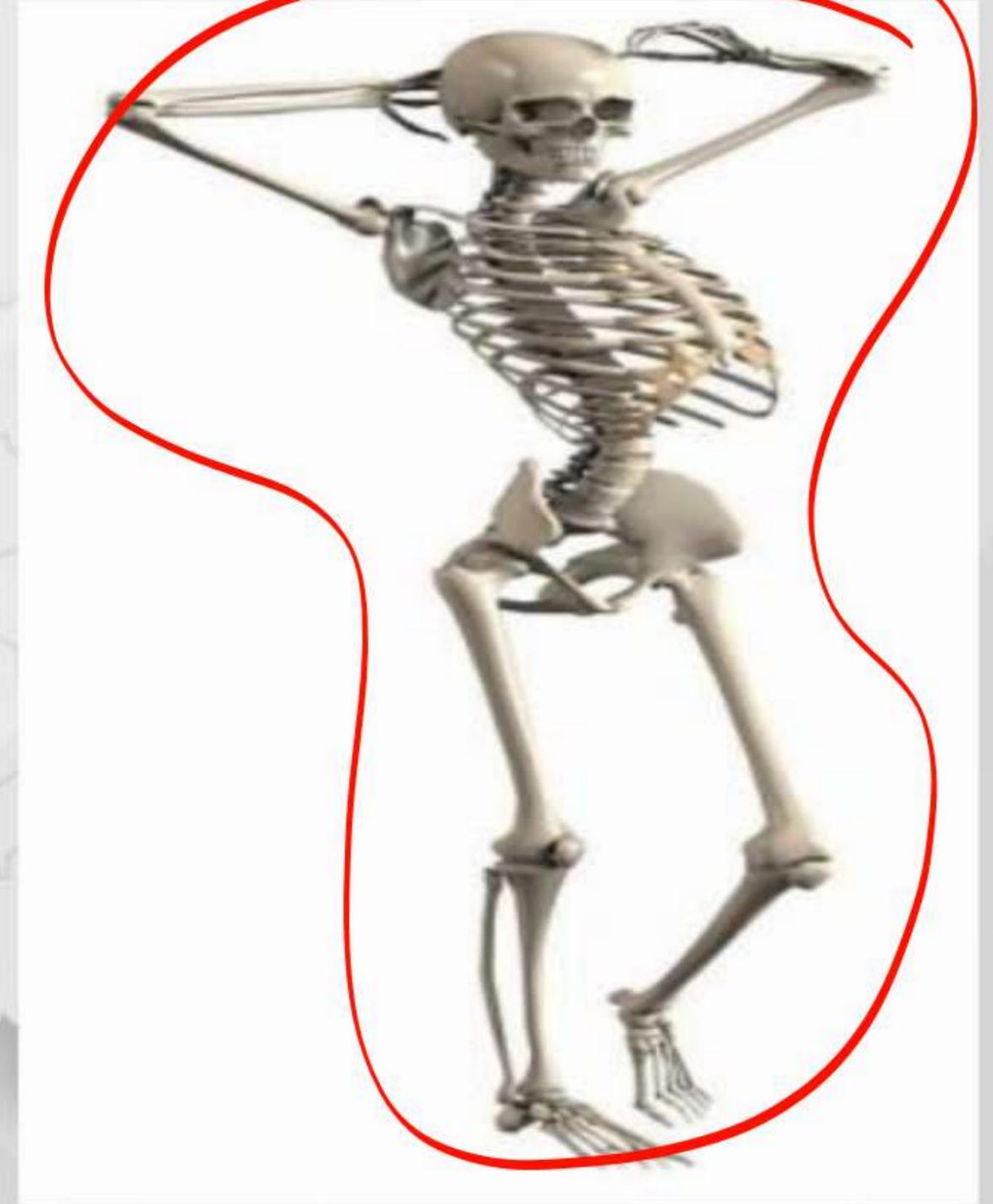

मानव कंकाल प्रणाली/human skeletal system

1. AXIAL SKELETON/अक्षीय कंकाल--



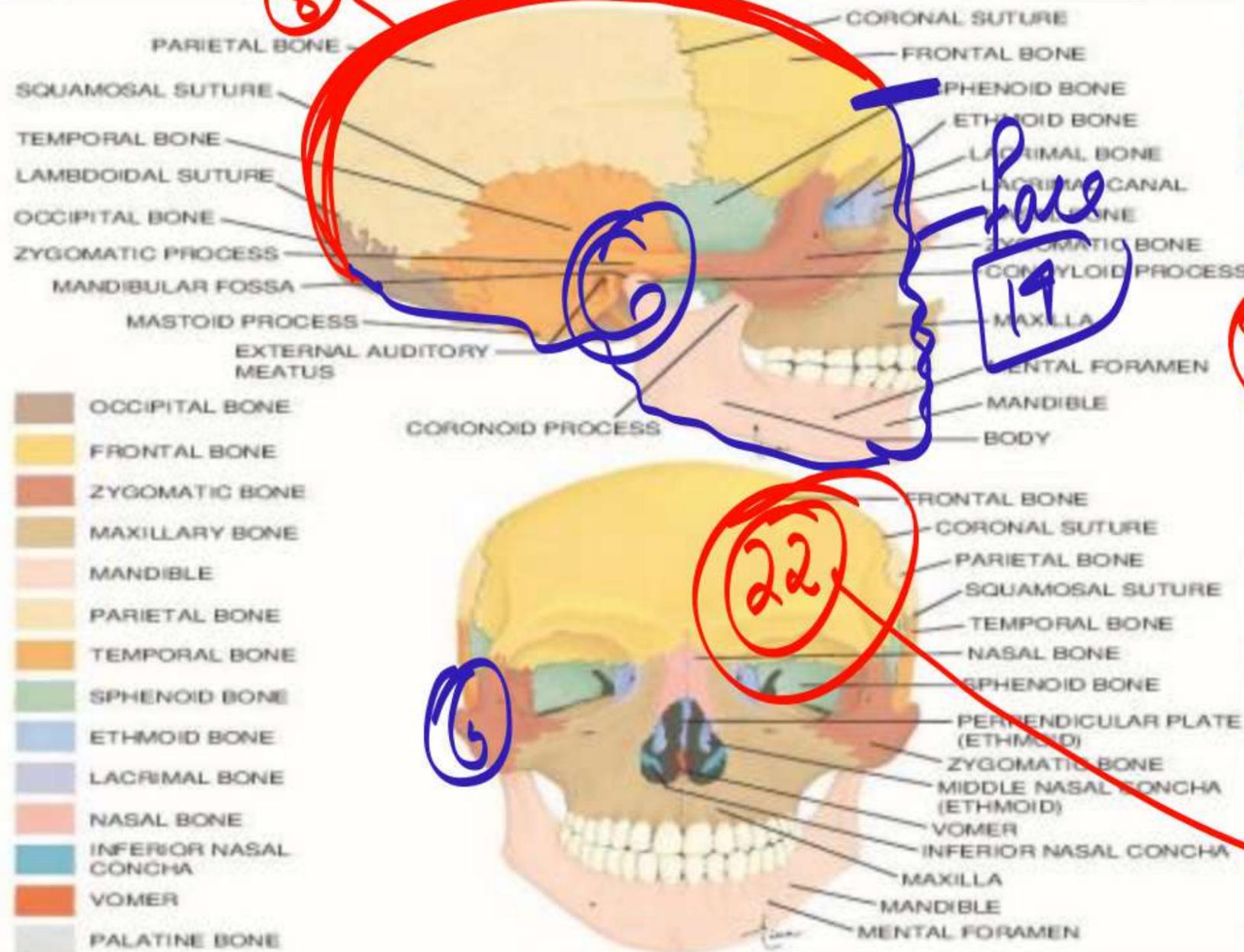

शरीर के किसी bone से जुड़ा नहीं रहता है

- ① खपड़ी (Skull)
- ② छाती (Chest Bone)
- ③ Vertebral column

1 Skull (खपड़ी)

Upper skull 8
 Face 14
 Ear 6
 Hyoid Bone 1

29

B. VERTEBRAL COLUMN/कशेरुक स्तंभ--



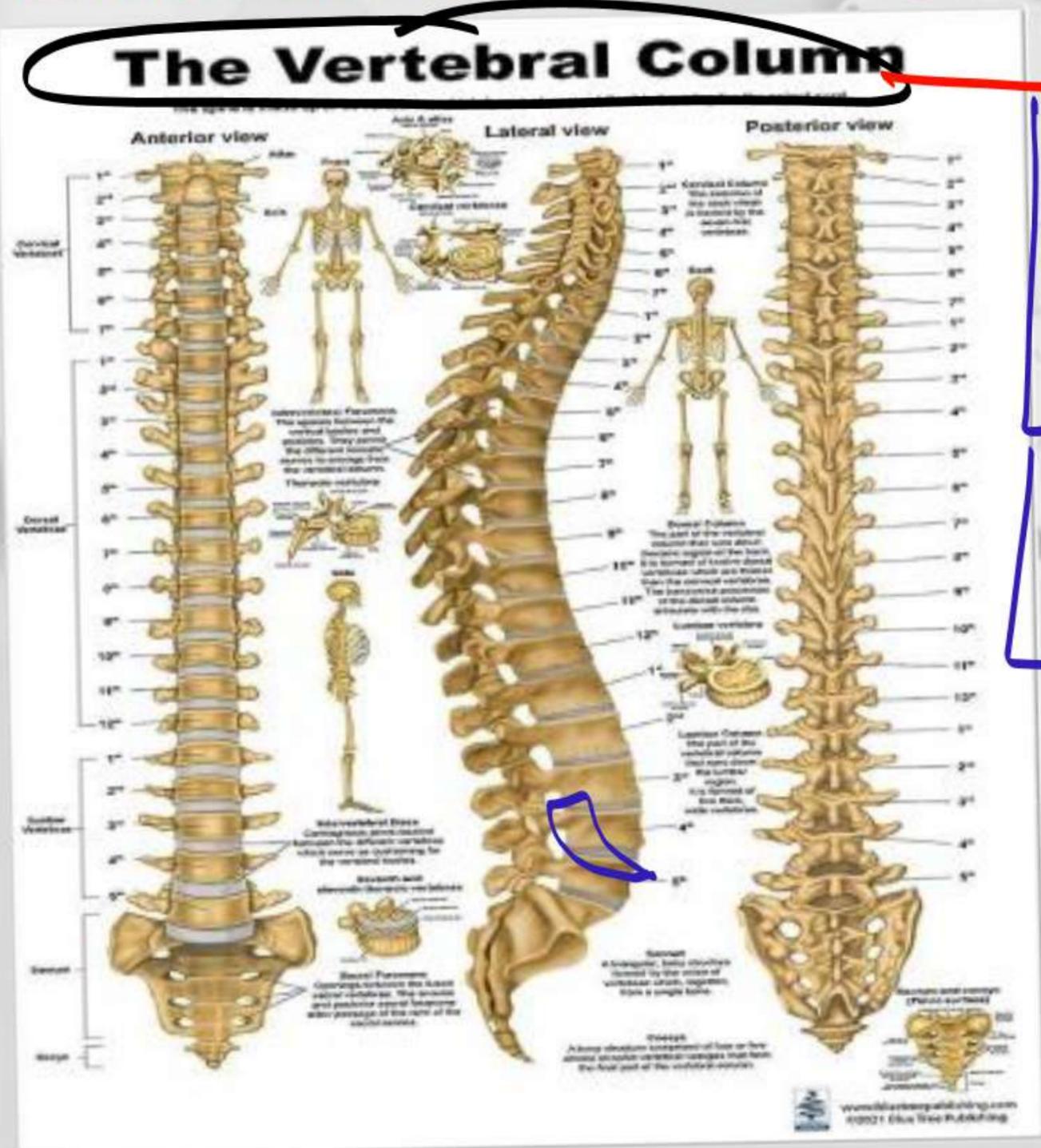

33 Bone

Shape
Balance

tail (पूँछ)

COCYX

(धतान)

2. APPENDICULAR SKELETON/उपबंध कंकाल.

(अपजीव)

① Forelimb (हस्त) → 60

② Hind limb (पशुका हड्डी) → 60



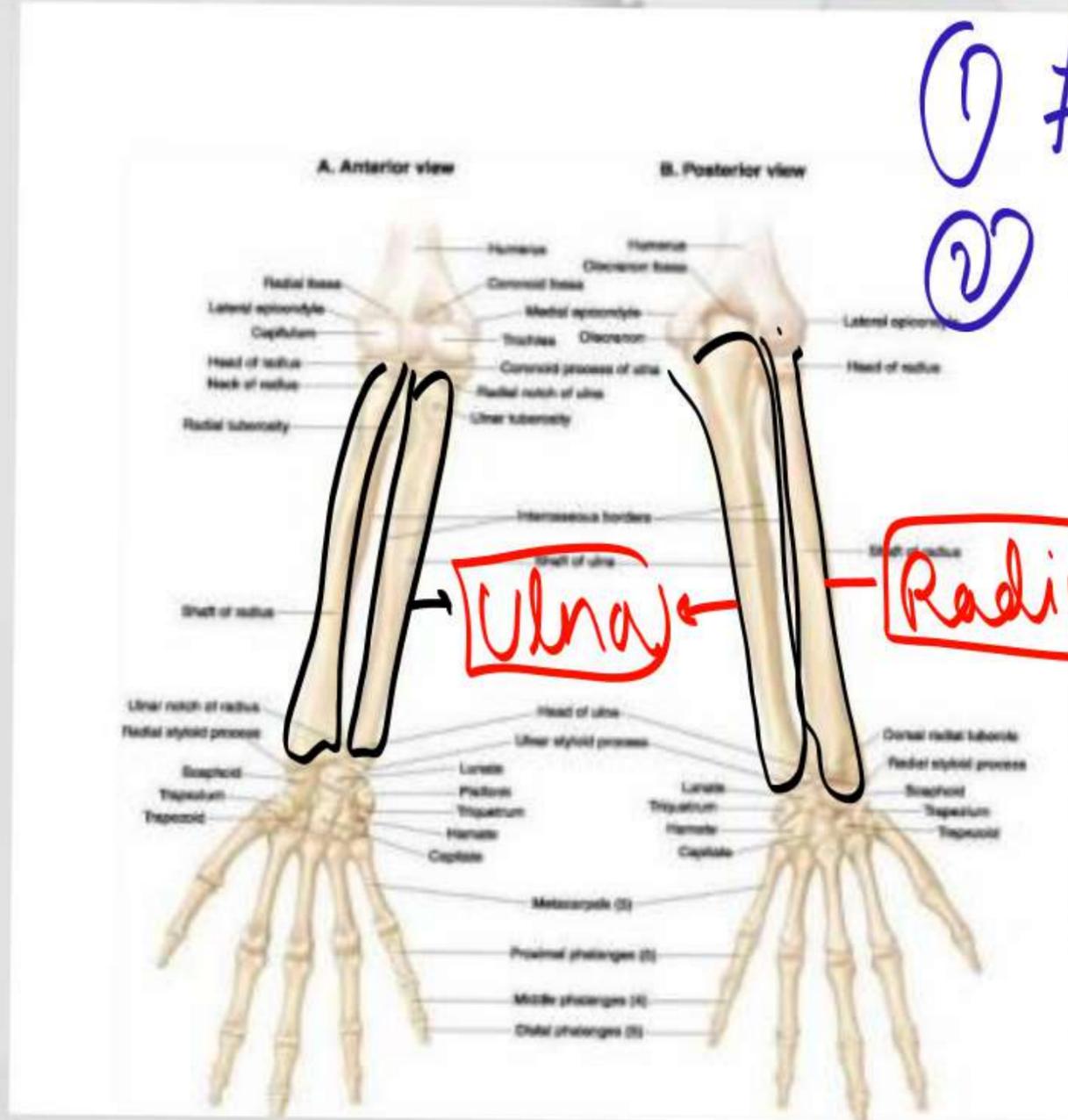

Ulna →

Radius →

HINDLIMBS-60 BONES



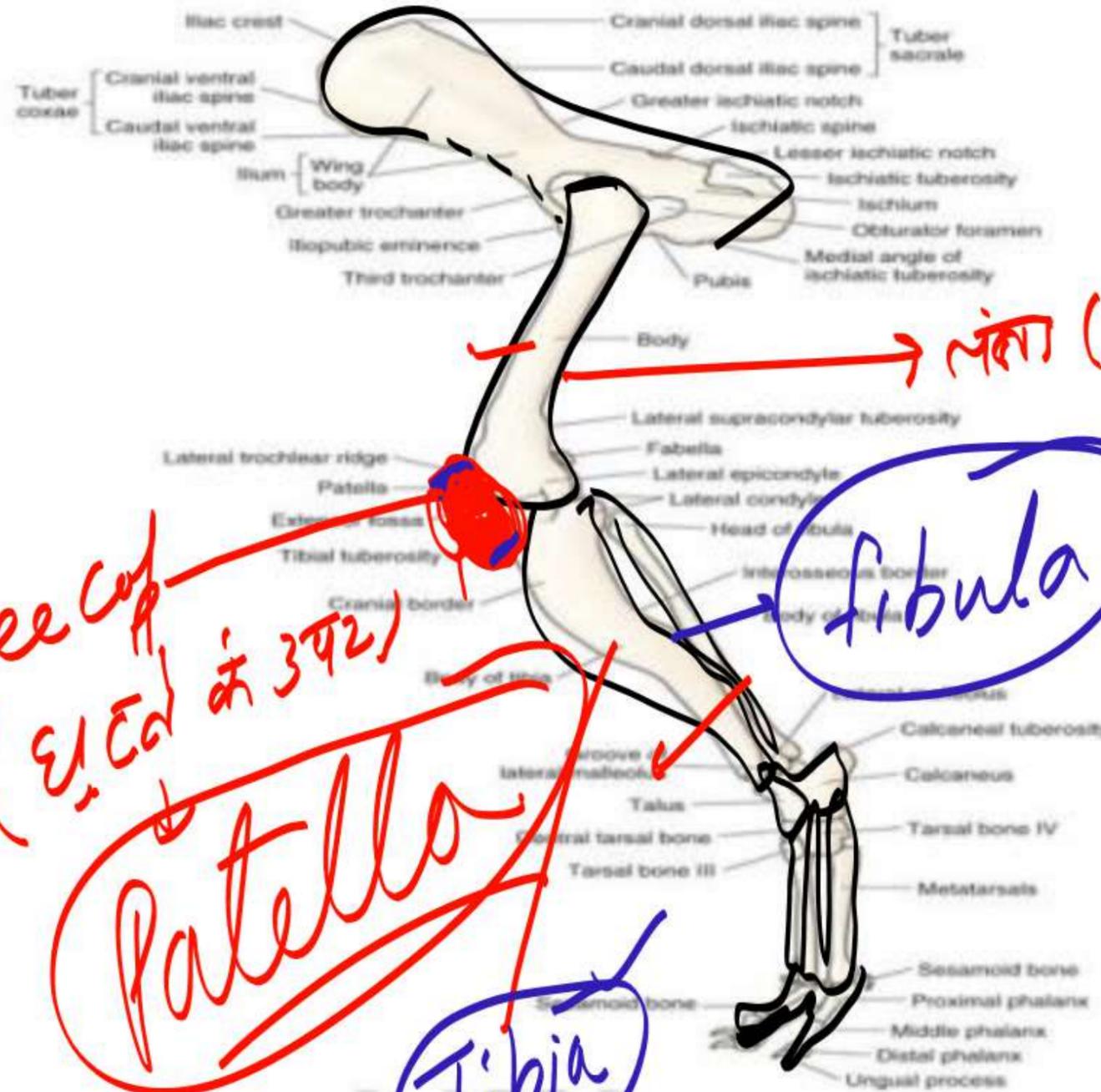

(Longest Bone)
 Femur
 (342)
 fibula
 (312)
 Tibia
 Patella
 (Knee cap)
 (342)

① Bone + Bone

↓
Ligaments

कान (Ear)

एक
Smallest



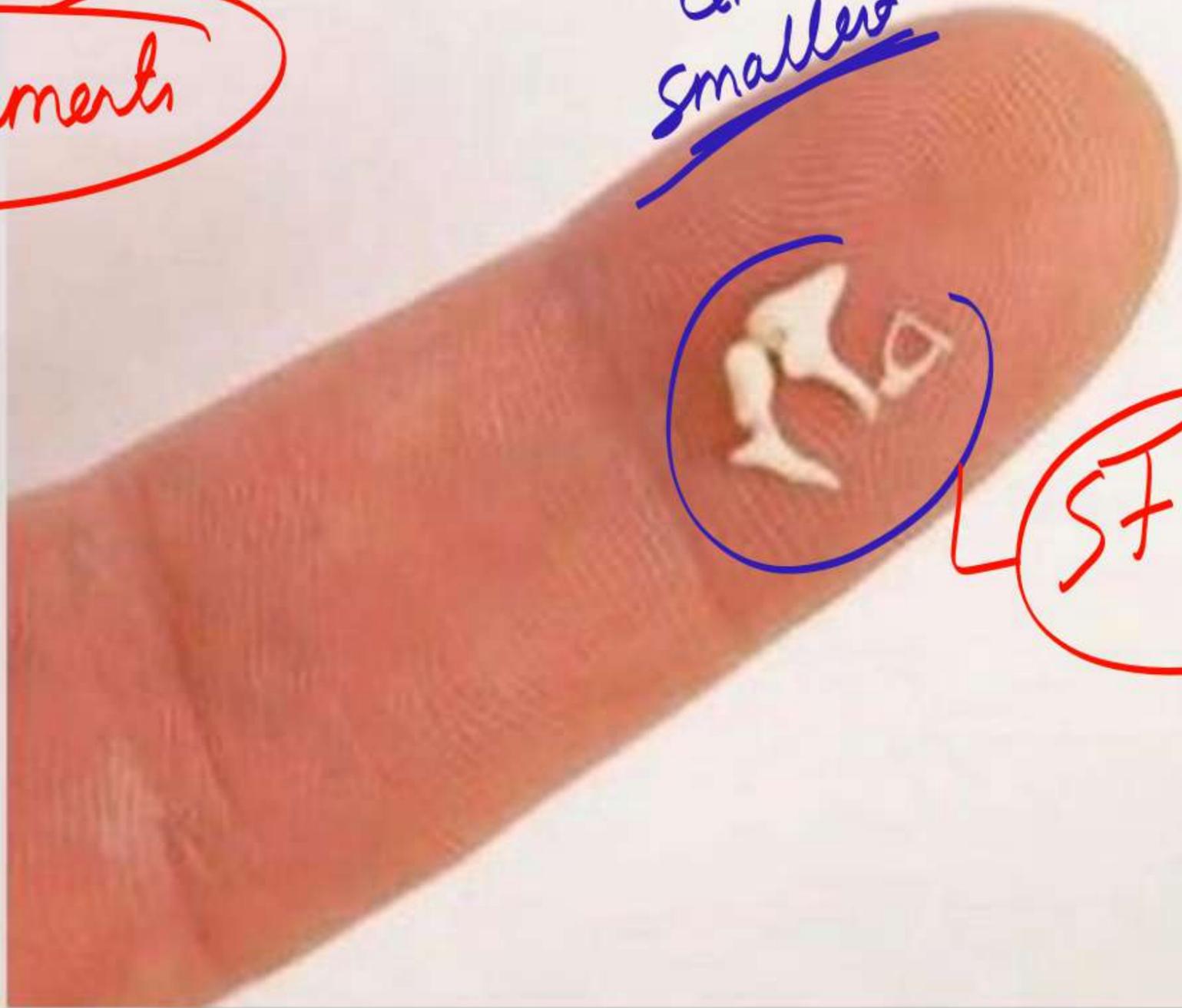

Stapes

1. Number of vertebrae in human is

मनुष्य में कशेरुकाओं की संख्या होती है

a. 33

b. 32

c. 22

d. 26



2. The longest bone in the human body is

a. stapes

b. humerus

c. ulna

d. Femur

2. मानव शरीर की सबसे लंबी हड्डी है

स्टेपीज

प्रगंडिका

कहनी की हड्डी

जांघ की हड्डी

3. Which of the following connects the Sternum to the ribs?

- a. Bony matter
- b. White fibrous cartilage
- c. Hyaline cartilage**
- d. Aerolar tissue

3. निम्नलिखित में से कौन उरोस्थि को पसलियों से जोड़ता है?

- हड्डी का मामला
- सफेद रेशदार उपास्थि
- हलाइन उपास्थि**
- एरोलर ऊतक

9/1/2020

4. The other name for knee cap is -

- a. clavicle
- b. patella
- c. radius
- d. Femur

5. नी कैप का दूसरा नाम है -

हंसली

बूटने की चक्की

RADIUS

जांघ की हड्डी

पट्टा
कपड़ा

